



Nome: Hilaris Agri Ana

Espécie: Canino Nascimento: 04/11/2023

Raça: Border Collie

Sexo: Fêmea

Micro Chip – 963003001939267

RG/MGD23/01243

Proprietário: Clara Guarda de Queiroz

Data da realização: 27 / 10 / 2025.

## Relatório do estudo radiológico:

### Região solicitada: pelve.

Acetábulos apresentando osso subcondral regular e com opacidade habitual.

Espaços articulares simétricos e congruentes.

Cabeças femorais apresentando esfericidade preservada.

Colos femorais apresentando silhueta distinta de sem sinais de espessamento.

Junções sacroilíacas simétricas e com lucência habitual.

Ângulo de Norberg estimado em 106º para a direita e 107º para a esquerda.

Obs – relatório elaborado utilizando as normas do Colégio Brasileiro de Radiologia Veterinária (CBRV) para avaliação da Displasia Coxofemoral em cães.

### Impressão diagnóstica:

1 – Articulações coxofemorais normais (H.D.-).

### Região solicitada – cotovelo esquerdo.

Côndilos do osso úmero apresentando imagens e anatomia dentro da normalidade radiográfica.

Côndilos do osso rádio apresentando imagens e anatomia dentro da normalidade radiográfica.

Olecrano da ulna apresentando imagens e anatomia dentro da normalidade radiográfica.

Processos coronoides da ulna com margem lisa e uniforme.

Espaço articular úmero-radio-ulnar com espessura e radiolucência normais.

Processo ancôneo com margem lisa e uniforme.

Trabeculação metafisária distal de úmero e proximal de rádio com padrão preservado.

### Impressão diagnóstica:

1 – Dentro da normalidade radiográfica.



**Região solicitada – cotovelo direito.**

Côndilos do osso úmero apresentando imagens e anatomia dentro da normalidade radiográfica.

Côndilos do osso rádio apresentando imagens e anatomia dentro da normalidade radiográfica.

Olecrano da ulna apresentando imagens e anatomia dentro da normalidade radiográfica.

Processos coronoides da ulna com margem lisa e uniforme.

Espaço articular úmero-radio-ulnar com espessura e radiolucência normais.

Processo ancôneo com margem lisa e uniforme.

Trabeculação metafisária distal de úmero e proximal de rádio com padrão preservado.

**Impressão diagnóstica:**

1 – Dentro da normalidade radiográfica.

*Dr. Paulo Paro CRMV 6955 - MG  
Médico Veterinário – Radiologista*

**NOTA IMPORTANTE** - O relatório radiológico é resultado da impressão dos achados do exame realizado, não sendo uma conclusão absoluta. A interpretação pode variar com novas informações sobre o estado do paciente, com a evolução deste ou com o aprofundamento da investigação diagnóstica.



Border Collie

O

Ana

LEG:ELBOW LAT EXT

iVet

2025-10-27

13:52:09





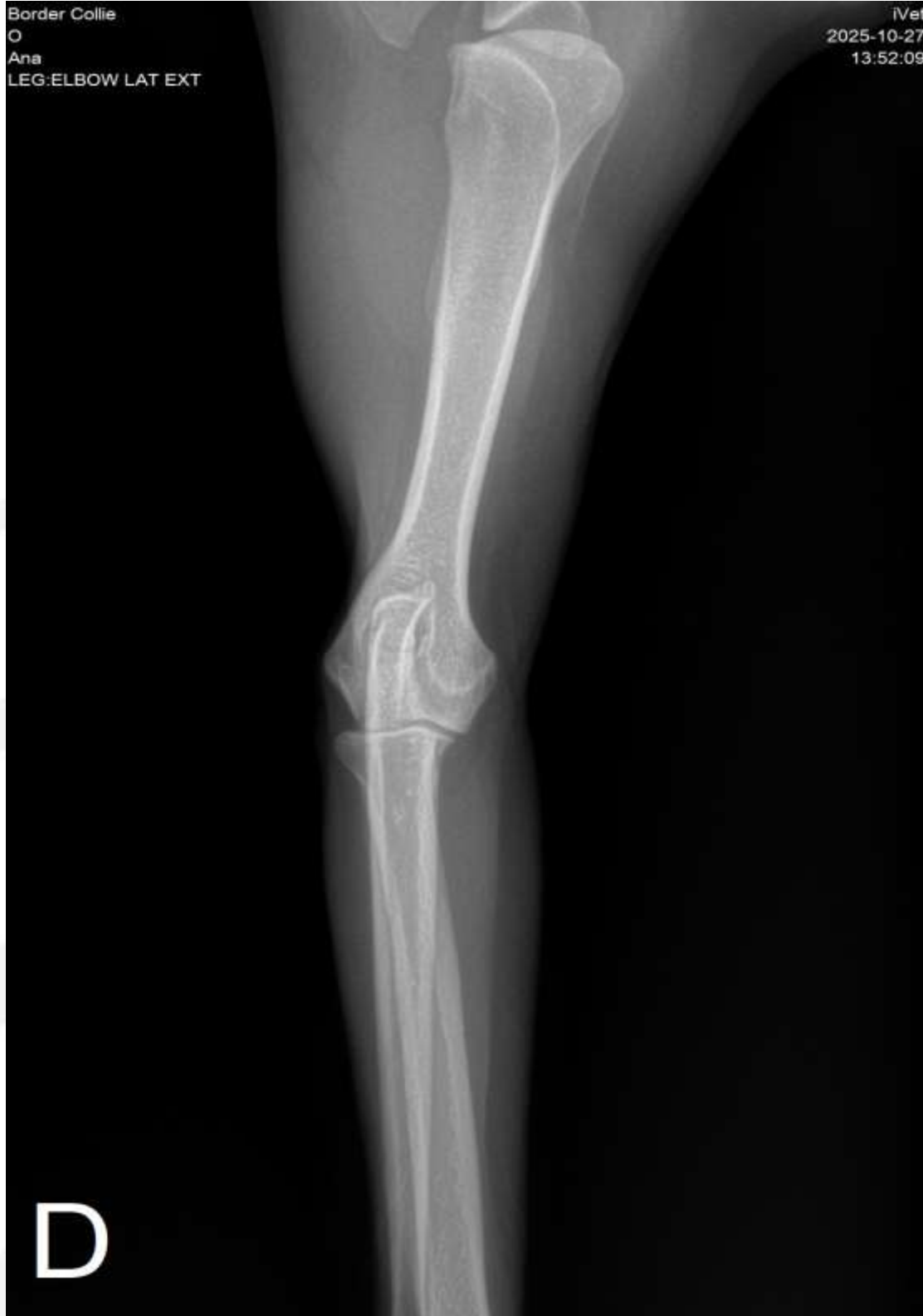

Border Collie

O

Ana

LEG:ELBOW LAT EXT

iVet

2025-10-27

13:51:18



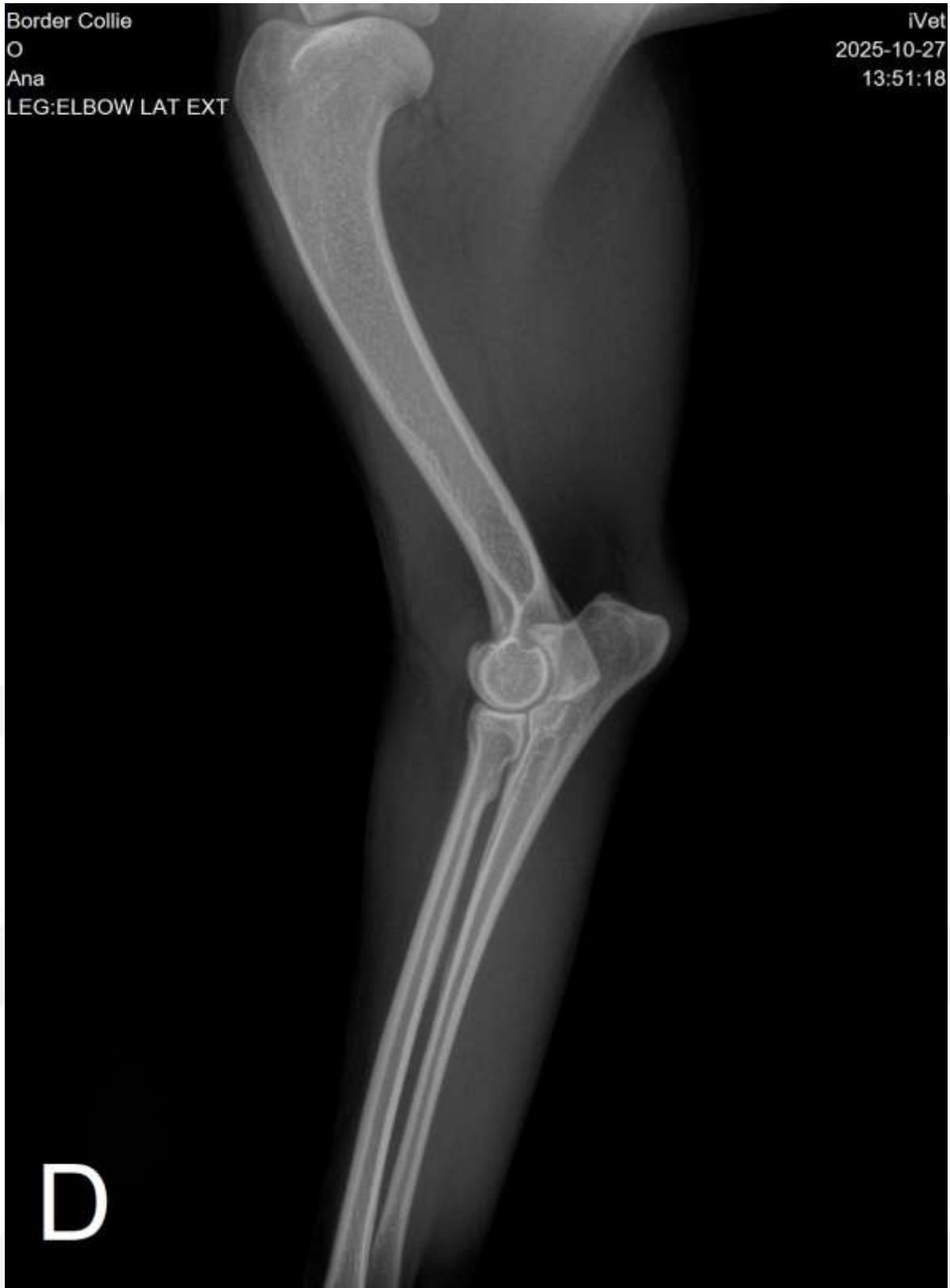

D



Border Collie  
O  
Ana  
LEG:ELBOW LAT EXT

iVet  
2025-10-27  
13:51:40



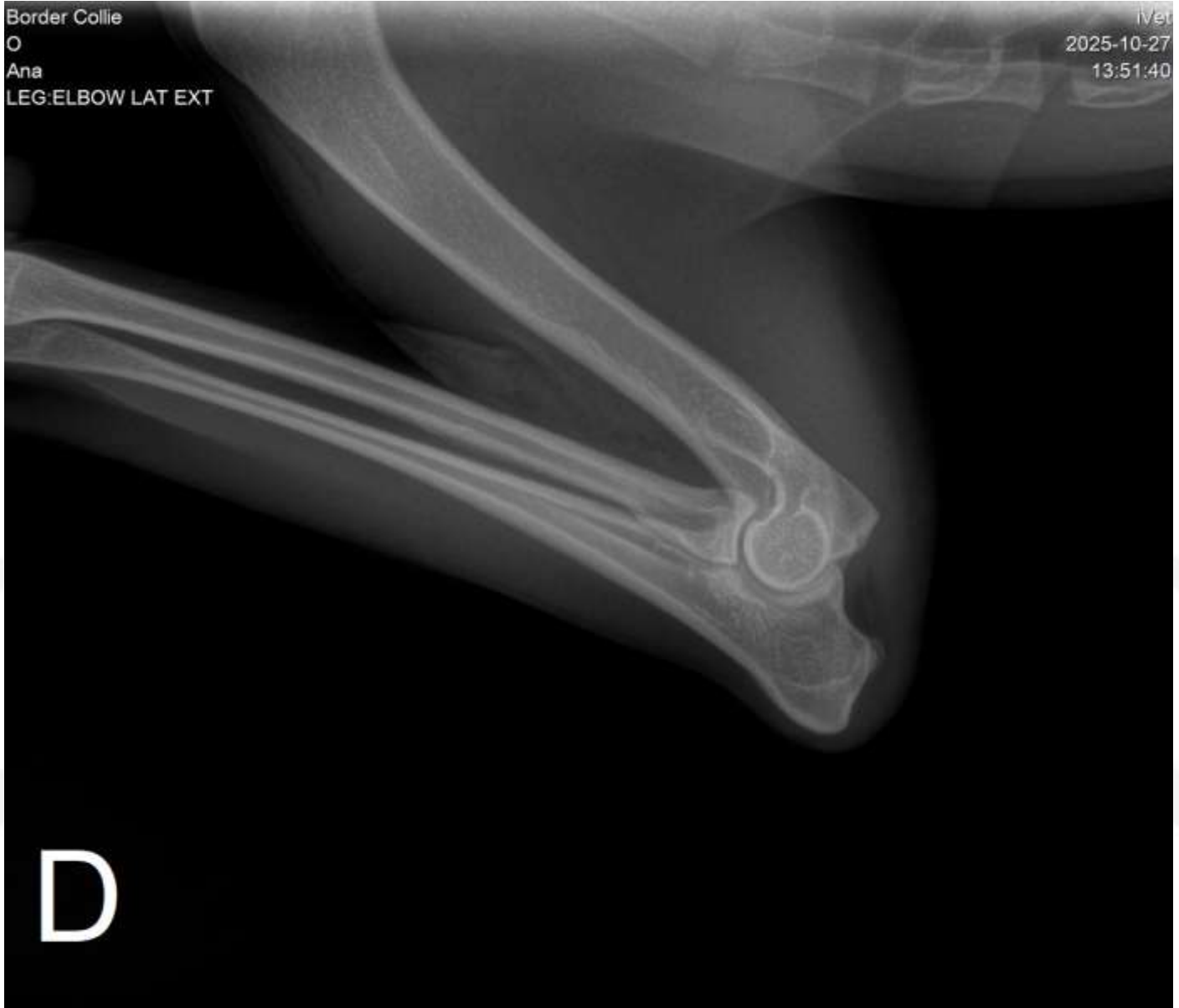

D





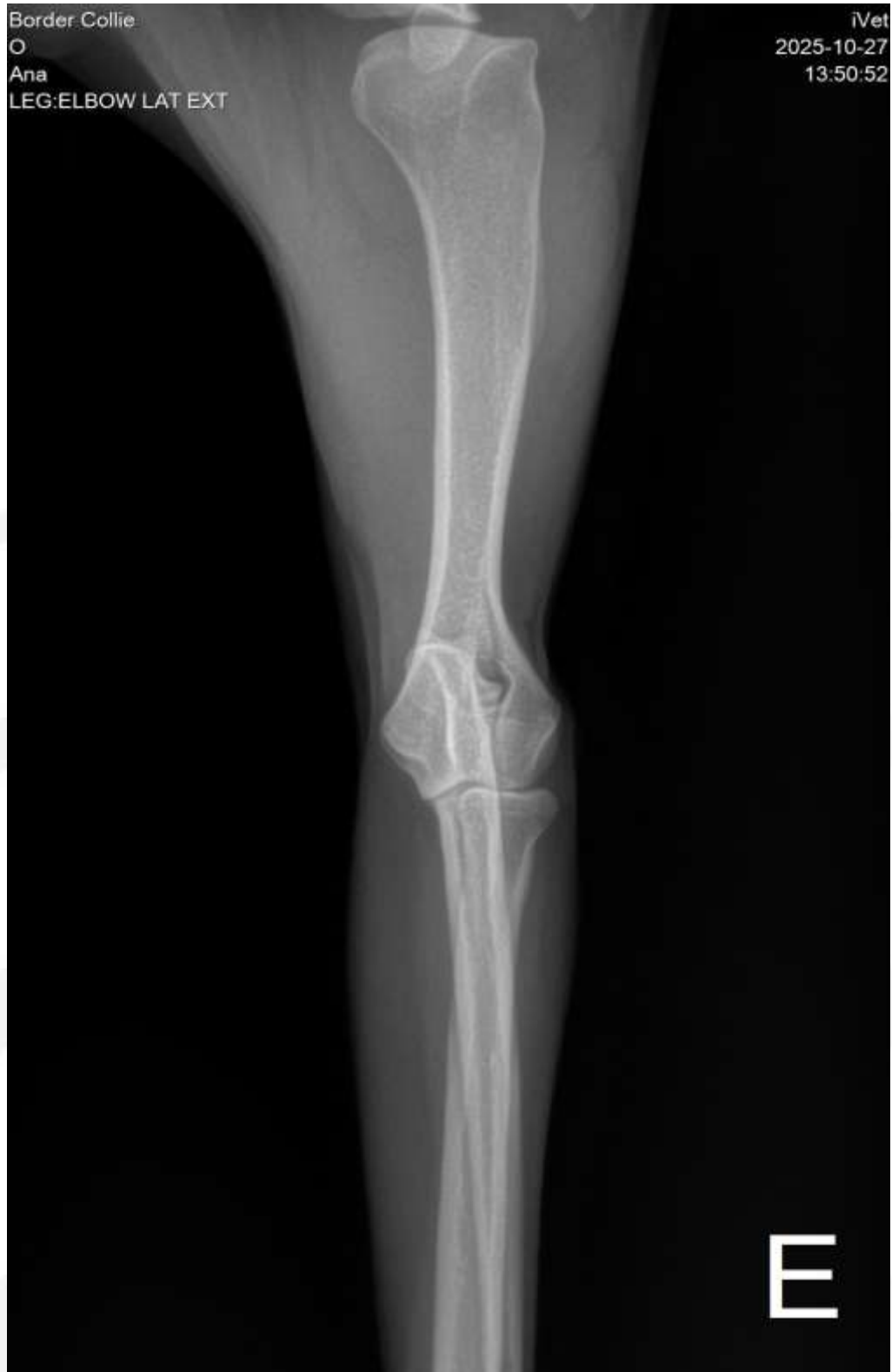

Border Collie  
O  
Ana  
LEG:ELBOW LAT EXT

iVet  
2025-10-27  
13:50:27







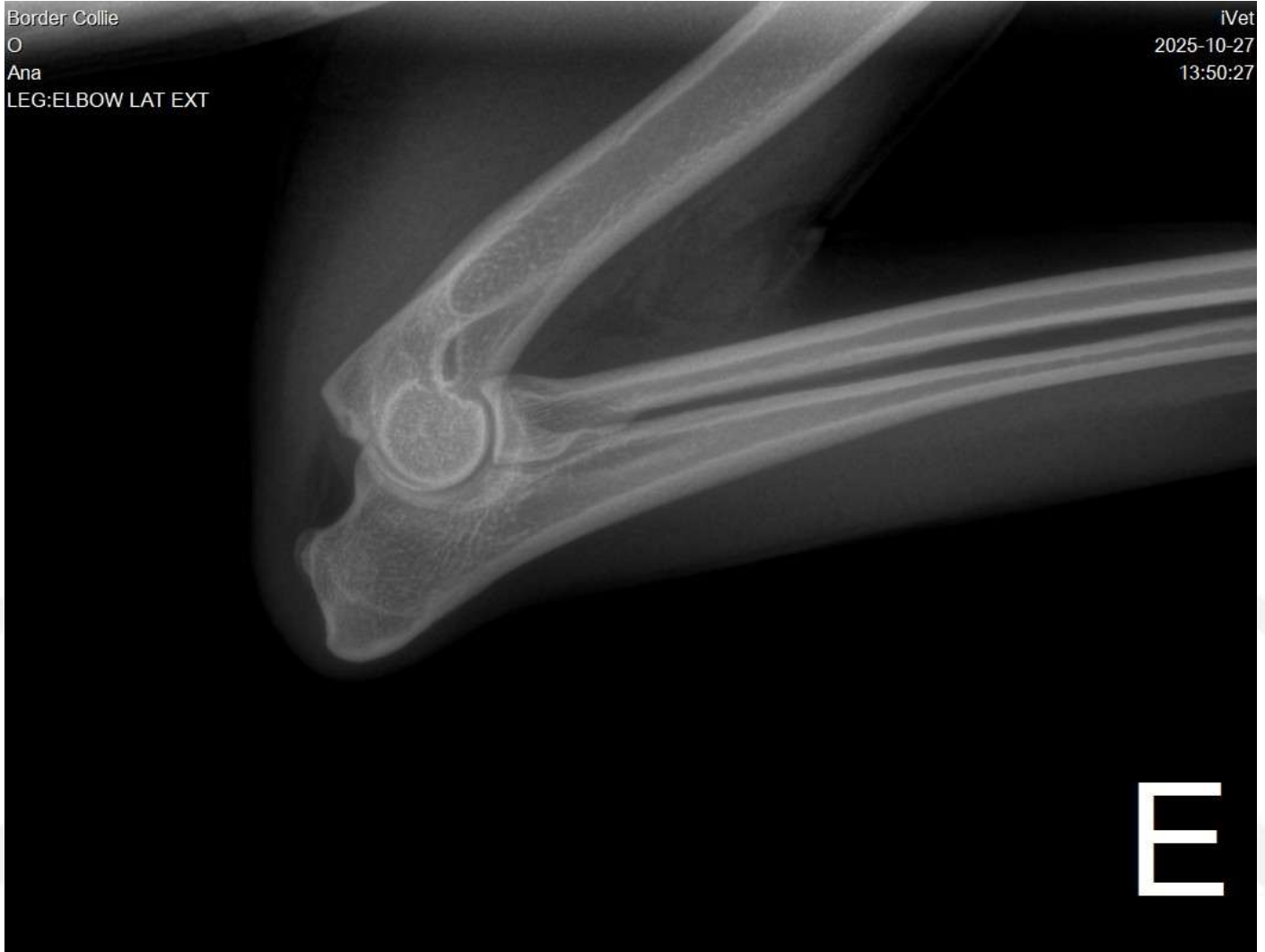

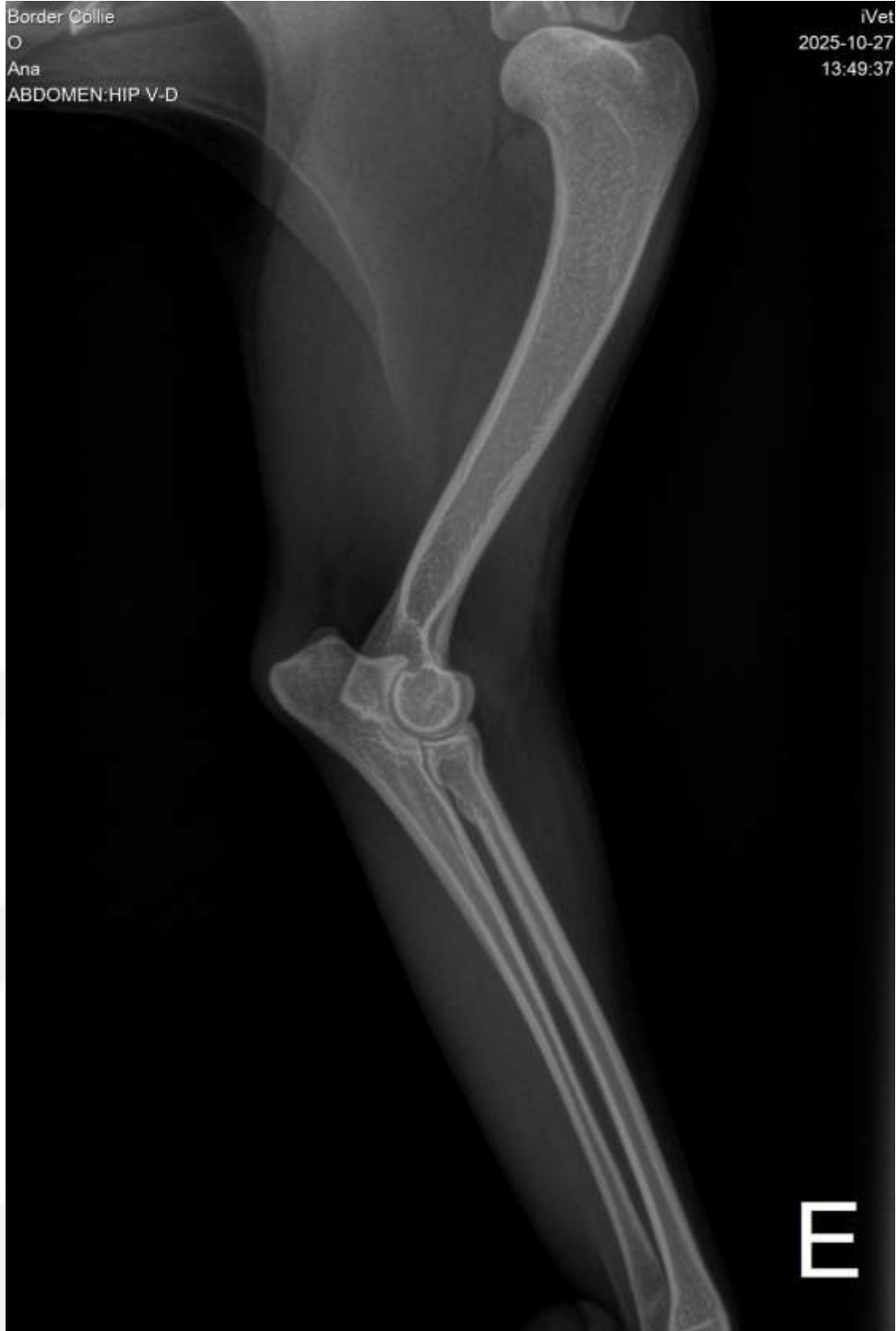

Border Collie  
O  
Ana  
ABDOMEN:HIP V-D

iVet  
2025-10-27  
13:48:55

